# ЭКСТРЕННЫЙ И НЕОТЛОЖНЫЙ АНАЛИЗ ЭКГ (КРИТЕРИИ ДЛЯ ВЗРОСЛЫХ)

Серия плакатов  
ЭКГ

4

## Тахикардии с широкими QRS



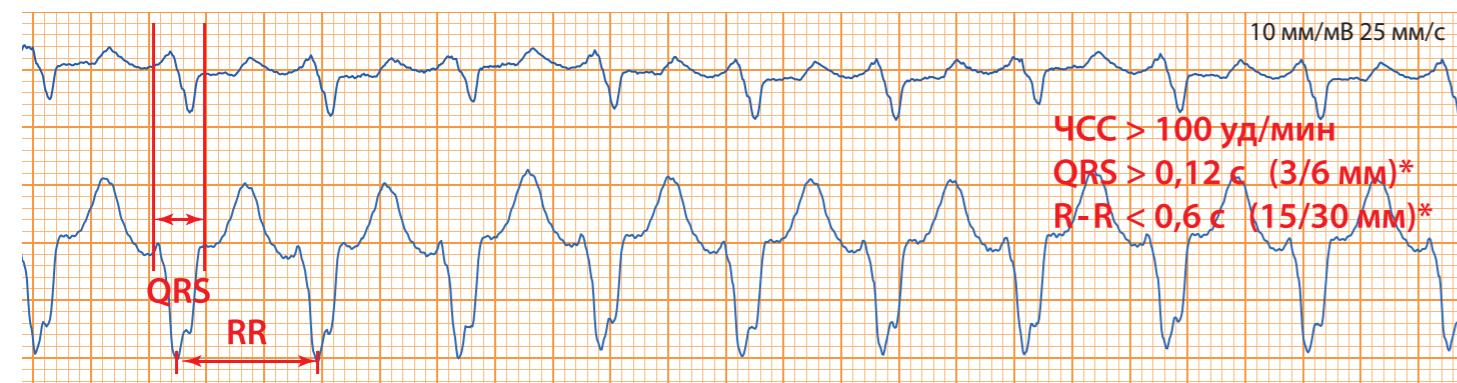

## Брадикардии ЧСС<40



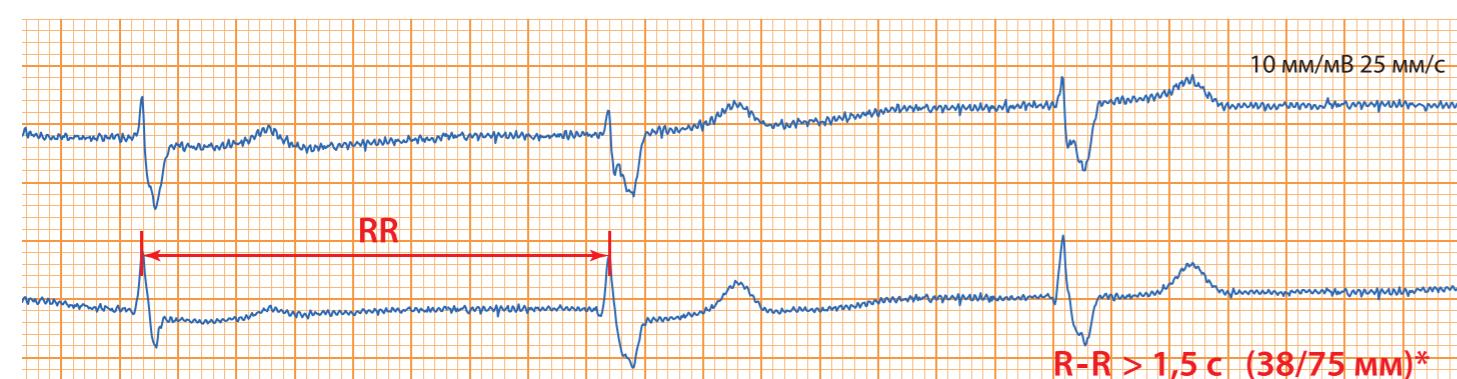

## Элевация (подъем) ST



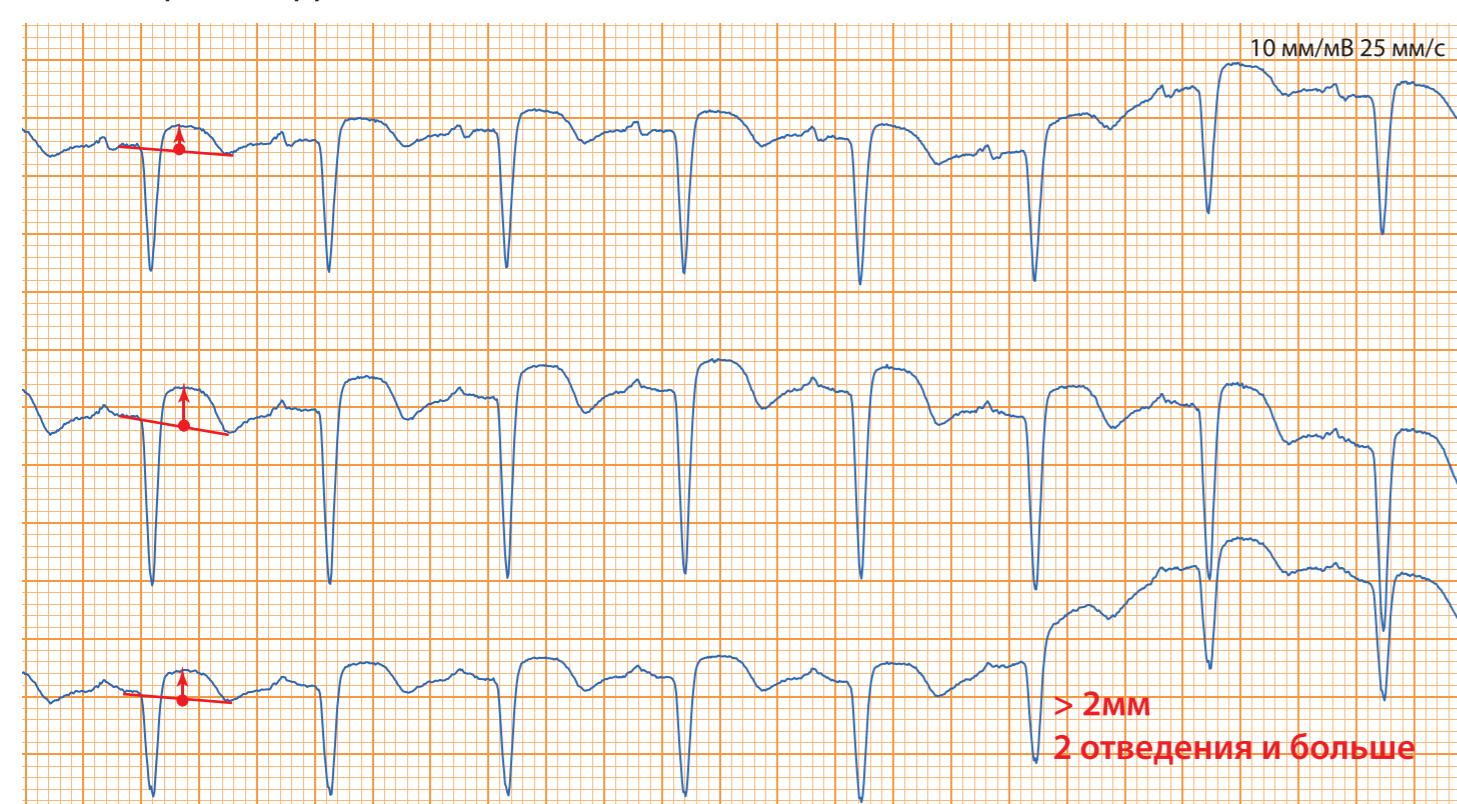

\*(xx/yy), где xx - для ЭКГ 25 мм/с, yy - для ЭКГ 50 мм/с

Есть симптомы

• Экстренно вызвать врача



• Готовность оказать медицинскую помощь в экстренной форме



## Тахикардии с узкими QRS



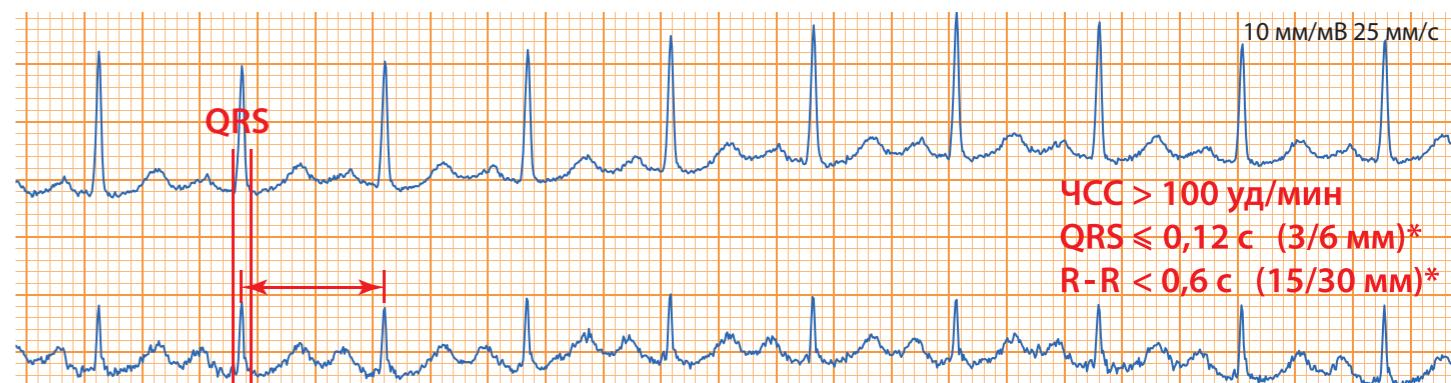

## Фибрилляция или трепетание предсердий



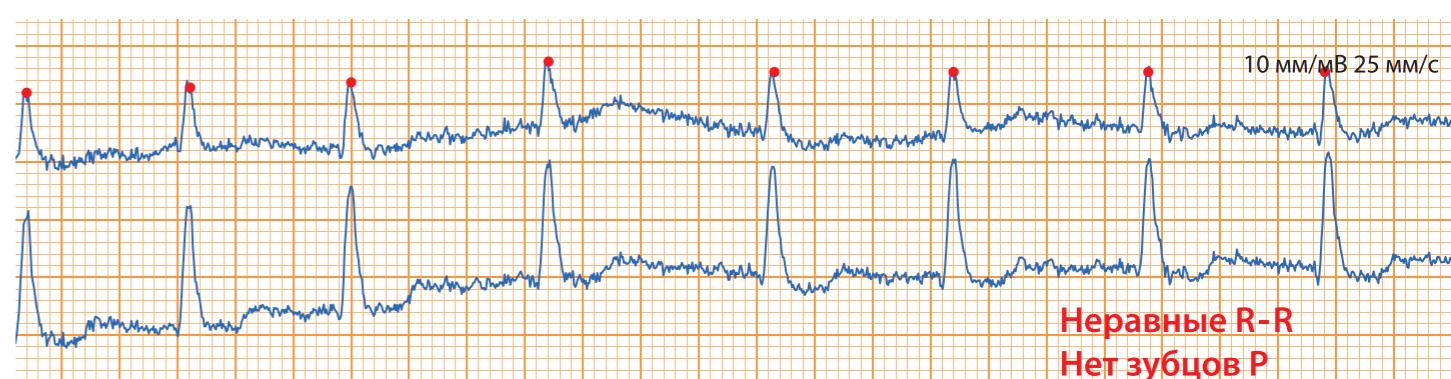

## Депрессия ST



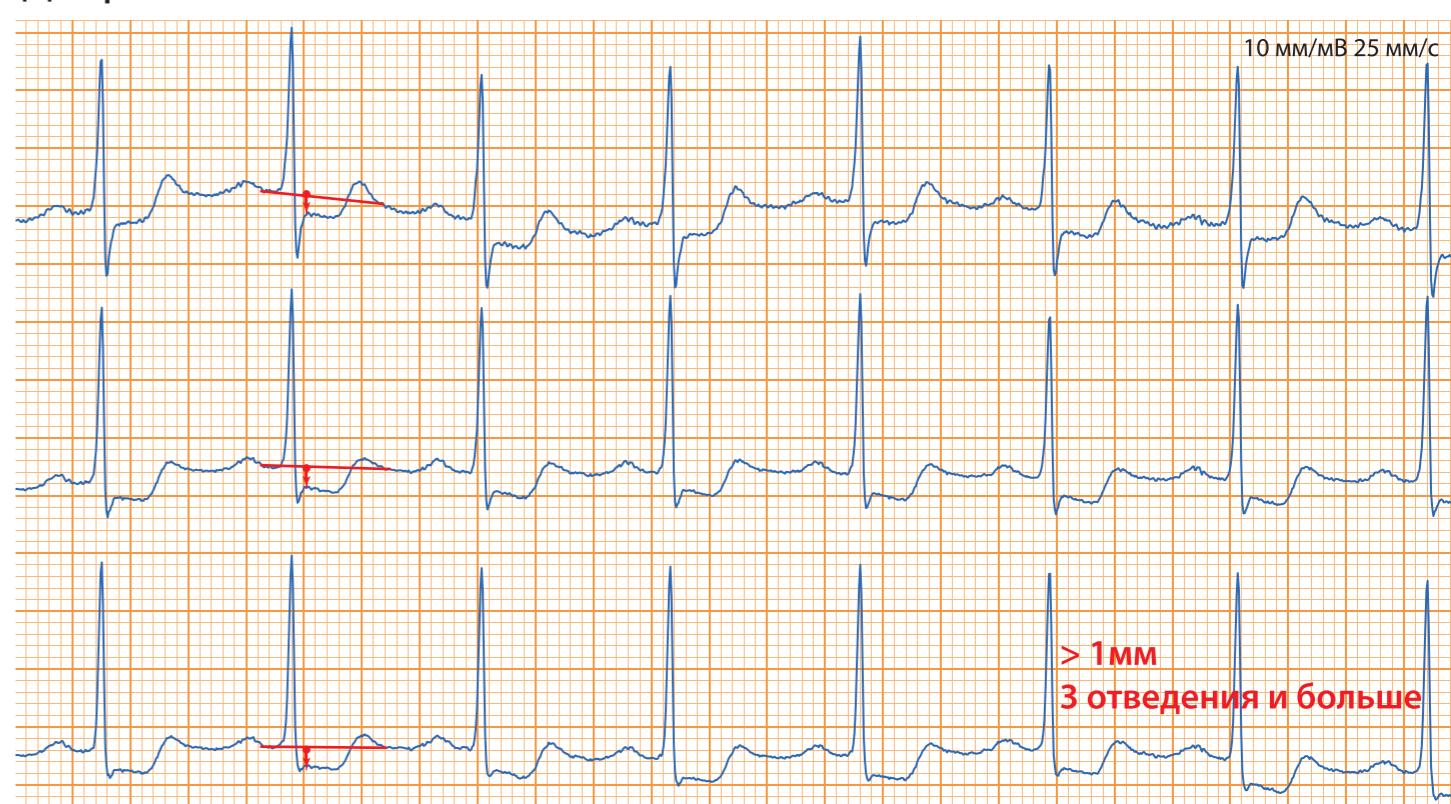

Появился внезапно и незадолго до исследования хотя бы один симптом?

- |  |   |
|--|---|
| <input type="checkbox"/> типичные ангинозные боли;                     | <input type="checkbox"/> дезориентация, оглушение, сопор, кома; |
| <input checked="" type="checkbox"/> ощущение нехватки воздуха, одышка; | <input type="checkbox"/> бледность, цианоз;                     |
| <input type="checkbox"/> холодный липкий пот;                          | <input type="checkbox"/> набухание вен шеи;                     |
| <input type="checkbox"/> резкая общая слабость;                        | <input type="checkbox"/> ортопноэ;                              |
|  | <input type="checkbox"/> неврологические нарушения.             |

Нет симптомов

• Неотложный анализ ЭКГ (2 часа или быстрее)

• Пациент остается в организации под наблюдением



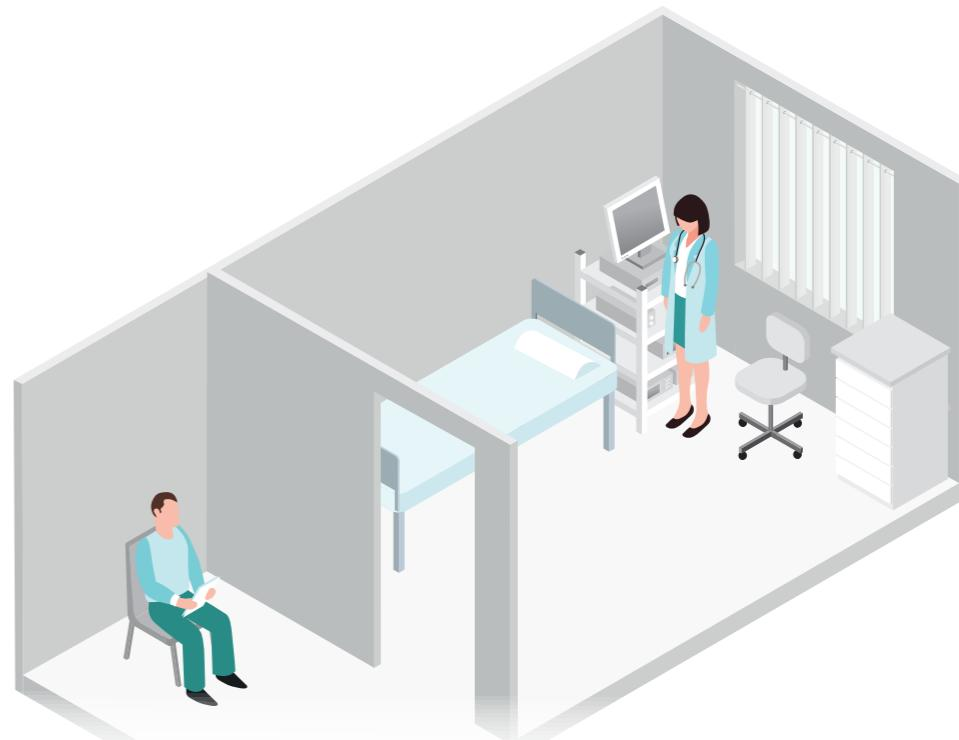

Регистрация электрокардиограммы покоя в 12 общепринятых отведений взрослым и детям 2023. Методические рекомендации.  
Российский кардиологический журнал. 2023; 28(10): 5631. <https://doi.org/10.15829/1560-4071-2023-5631>

#2025

## Компьютерный электрокардиограф КАРДи

Интерактивный контроль наложения электродов, поддержка диспозиций электродов, регистрация ЭКГ в покое и во время физических нагрузок, режим скрининга, анкеты ХНИЗ и SCORE, автоматические измерения и отчеты.

© Медицинские компьютерные системы ООО, Москва, Зеленоград, [www.mks.ru](http://www.mks.ru)

Подробнее  
смотрите здесь

